

患者 ID : ●●●●●

標本 No. DPxx-0xxx

カナ氏名 :

生年月日 : 昭和●●年●月●日

受付日 : 20●●年●月●日

漢字氏名 : ●● ●●

性別 : ●性 年齢 : ●歳

施設名 : ●●歯科医院

依頼医 : ●● ●●

【既往番号】

【部位】

(1) 顎部

【臨床診断】

歯根嚢胞

【病理診断】

Radicular cyst, cystectomy

【所見】

左下 6 根尖部より採取された摘出材料 2 個(7x5x3mm/2 分割, 9x5x3mm/2 分割)です。

組織学的には、好中球を交えたリンパ球・形質細胞主体の中等度～高度炎症細胞浸潤を伴う肉芽組織および線維性結合組織が採取されています。一部で上皮脚の伸長を伴う非角化性重層扁平上皮による裏装を認めます。検体内には小骨片も含まれています。

炎症性嚢胞の所見です。左下 6 が失活歯である場合は歯根嚢胞として矛盾しない所見です。

①

②

③



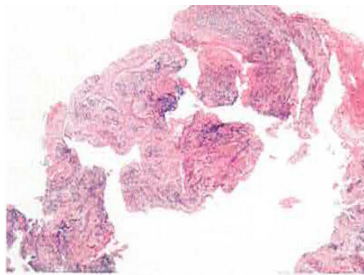

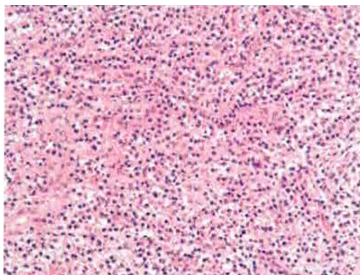

③

④

⑥

診断日 : 20●●年●月●日

診断医 : ●● ●●, ■■ ■■